ELECTROCARDIOGRAMA



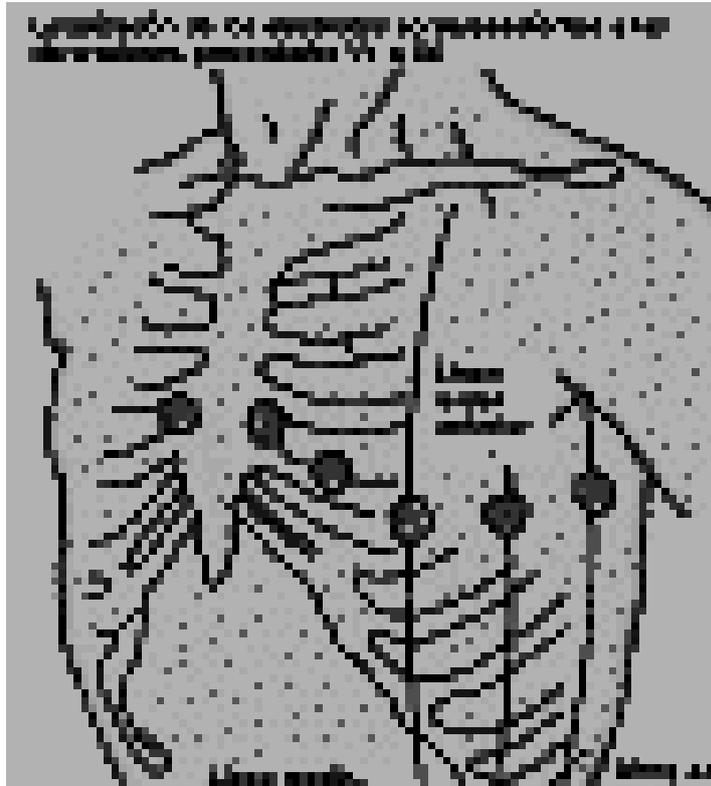

V1. Cuarto espacio intercostal derecho, junto al esternón.

V2. Cuarto espacio intercostal izquierdo, junto al esternón.

V3. En un lugar equidistante entre V2 y V4 (a mitad del camino de la línea que une ambas derivaciones).

V4. Quinto espacio intercostal izquierdo, en la línea medioclavicular.

Se traza tirando una vertical desde el punto medio de la clavícula.

V5. Quinto espacio intercostal izquierdo, en la línea axilar anterior.

Se traza tirando una vertical a partir del sitio donde, estando elevado el brazo, hace prominencia el músculo pectoral mayor y forma el límite anterior de la cavidad axilar.

V6. Quinto espacio intercostal izquierdo, en la línea axilar media.

Es la que pasa por el centro de la cavidad axilar.

